

## Caso clinico

# 1. Presentazione del caso

---



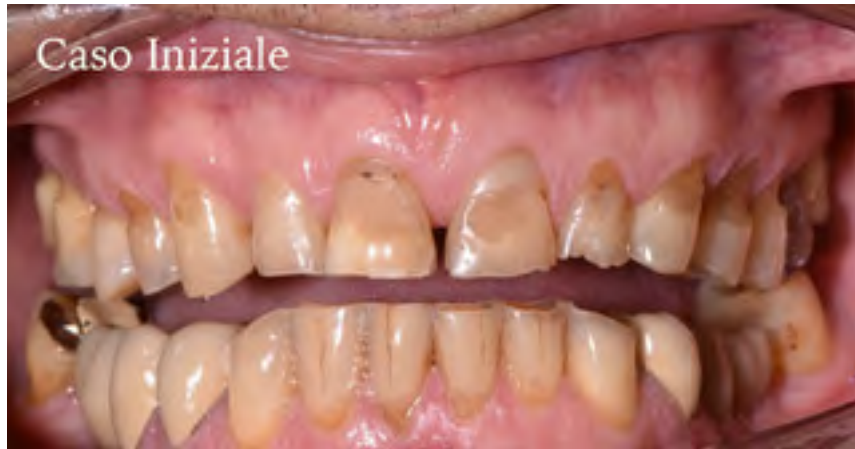

M.S., 50 anni, necessita di una riabilitazione sia funzionale che estetica delle due arcate. Come da piano terapeutico si inizia con l'inserimento di impianti e monconizzazione.

## 2. Fasi di lavoro

---



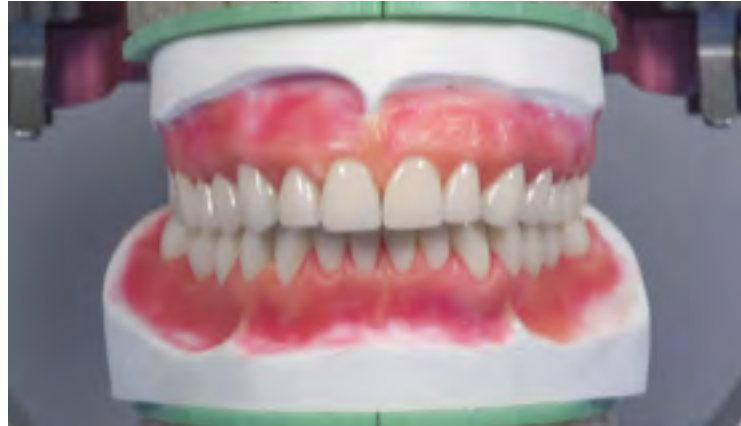

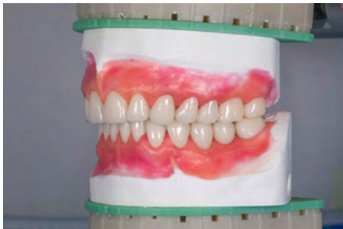

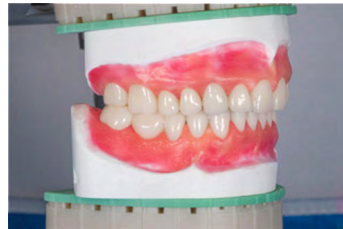

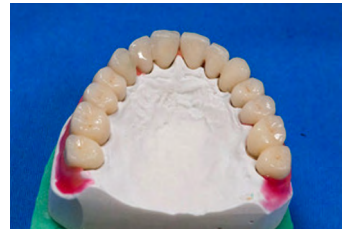

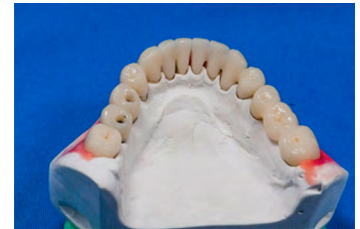

*Modellazione realizzata secondo i principi della protesi gnatologica dettati dal prof. Prosper. Per scelta del tecnico la protesi è stata realizzata con polimero e monomero Sintodent utilizzando la tecnica per colata con controstampo in gelatina o silicone.*

### **3. Montaggio**

---



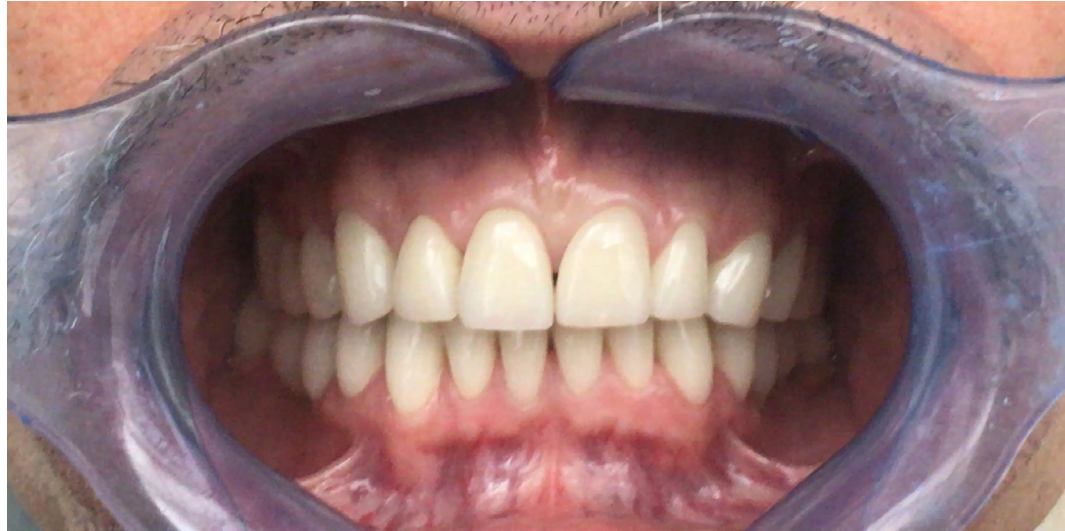

*Prove funzionali ed estetiche dopo il montaggio  
([clicca qui per vedere il video](#))*